



Dierenartspraktijk Eil

Postbus 10000

5200 AA 't Hart

## Patiëntenverslag

Eil, 10. apr. 2021

L.S.,

Hierbij treft u het patiënten verslag aan van:

### Gegevens eigenaar

Mevr. J. Telling  
Koningin Wilhelminalaan 47  
6071 EL  
Swalmen  
06-16 37 55 53

### Gegevens dier

Max (Dalmore)  
Kat  
Maine Coon  
02-04-2020  
mannelijk  
528210006252388

## 09-04-2021, Drs. A.C.E. Raming, Controle: hart

### Onderzoeken

Hartfrequentie: 159 /min  
Intensiteit: • Luid en krachtig    Stil    Zwak  
Ritme: • Regelmatig    Onregelmatig  
Hartgeruis: • Nee    I/VI    II/VI    III/VI    IV/VI    V/VI    VI/VI

Bevindingen: • Geen bijzondere bevinding    Structuurverandering    Pericardiale effusie

Linker ventrikel: • Normocontractiel    Hypercontractiel    Hypocontractiel    Hyperkinetische bevinding  
Rechter ventrikel: • Normocontractiel    Hypercontractiel    Hypocontractiel    Hyperkinetische bevinding

Linker ventrikel: • Geen bijzondere bevinding    In geringe graad vergroot  
Rechter ventrikel: • Geen bijzondere bevinding    In geringe graad vergroot

Diergewicht: 6,800 kg

Hartfrequentie: 159 /min



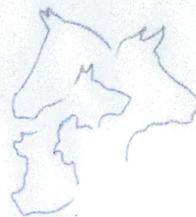

Dierenartsenpraktijk EIJ  
professionals in veterinaire zorg

Linker ventrikel:  Lengteasmeting  Korteasmeting

IVSd:	4,5 mm	LVDd:	19,8 mm	LWd:	4,1 mm
IVSs:	9,3 mm	LVDs:	11,0 mm	LWs:	6,2 mm
EDVI:		EF:	78,5 %		
ESVI:		FS:	44,4 %		

Rechter ventrikel:

Linker atrium:	LAS:	12,6 mm	AOD:	9,5 mm	LAS/AOD:	1,33
----------------	------	---------	------	--------	----------	------

Linker ventrikel:  Lengteasmeting  Korteasmeting

IVSd:	4,2 mm	LVDd:		LWd:	3,6 mm
IVSs:		LVDs:		LWs:	
EDVI:		EF:			
ESVI:		FS:			

Tricuspidaal klep:

SAM:  Nee  Ja LVOT-snelheid: \_\_\_\_\_

Bevindingen macroscopisch:  Geen bijzondere bevinding  Gewijzigd

Insufficiëntie:  Geen  Gering  Middelmatig  Sterk

Tricuspidaal klep:

Bevindingen macroscopisch:  Geen bijzondere bevinding  Gewijzigd

Insufficiëntie:  Geen  Gering  Middelmatig  Sterk

Aorta-klep:

Stroming:  Laminair  Turbulent

Bevindingen macroscopisch:  Geen bijzondere bevinding  Gewijzigd

Insufficiëntie:  Geen  Gering  Middelmatig  Sterk

Pulmonaal klep:

Stroming:  Laminair  Turbulent

Bevindingen macroscopisch:  Geen bijzondere bevinding  Gewijzigd

Insufficiëntie:  Geen  Gering  Middelmatig  Sterk

Mitralisklep:

Bevindingen:  Doorgaand Defect:

Aorta-aanhechting:

Bevindingen:  Doorgaand Defect:

Hartfrequentie: 159 /min

Ritme:  Geen bijzondere bevinding  Sinusritme  Aritmie

d.d. 09-04-2021 Geen aanwijzing voor HCM bij Max : LV wall thickness < 5 mm , LA en RA niet vergroot, FS goed.